

108. OLOMOUCKÝ SKLÍČKOVÝ SEMINÁŘ



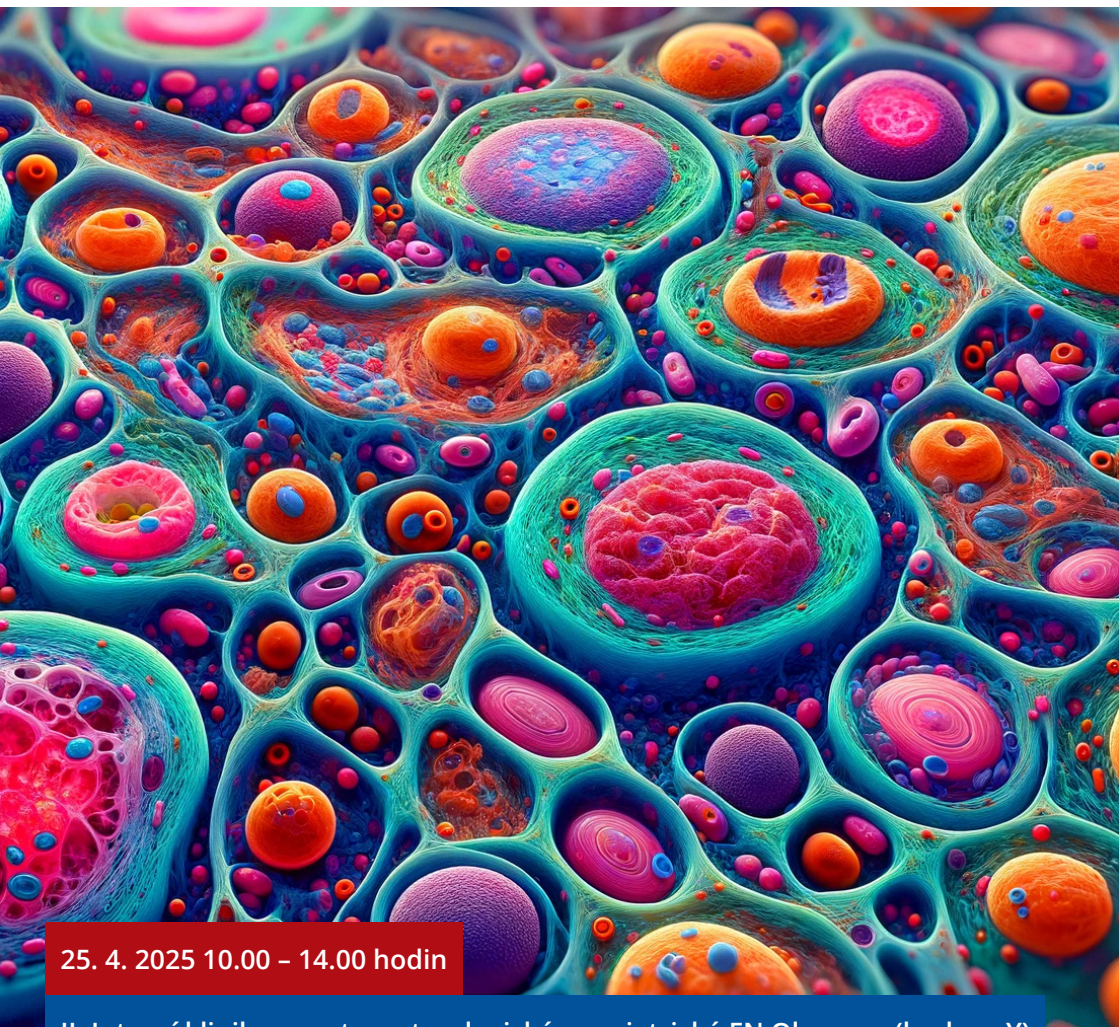

25. 4. 2025 10.00 – 14.00 hodin

II. Interní klinika – gastroenterologická a geriatrická FN Olomouc (budova Y)

POŘADATEL: ÚSTAV KLINICKÉ A MOLEKULÁRNÍ PATOLOGIE

ODBOBNÝ GARANT: MUDr. Daniela Skanderová, zástupkyně přednosty pro LP
Ústavu klinické a molekulární patologie, FN Olomouc

PROGRAM

Další informace k semináři a odkaz na složku s preparáty najdete na:

www.fnol.cz/kalendar-akci/olomoucky-histopatologicky-seminar-2025

PROGRAM

10:00 **Zahájení semináře**

10:05 **BLOK I**

- 1 **MUDr. Dominika Fritzová, FNOL: 19letá žena s krční lymfadenopatií nejasné etiologie**
- 2 **MUDr. Gvantsa Kharashvili, Ph.D., FNOL: 88letá pacientka hospitalizovaná pro makroskopickou hematurii. Provedena pravostranná laparoskopická nefrektomie s resekcí ureteru a cystoskopie**
- 3 **MUDr. Martin Eliáš, FNOL: 41letá žena s obturujícím tumorem trachey, který bronchoskopicky snesen kleštěmi a laserem. K vyšetření dodány fragmenty tkáně béžové barvy, celkové velikosti 25×16×2-11 mm**
- 4 **MUDr. Vladimíra Kaťuchová, FNOL: Žena, 66 let. Konzultační vyšetření z Městské nemocnice Ostrava. Zaslán vzorek krční lymfatické uzliny**
- 5 **MUDr. Anna Adamová, FNOL: 33letá pacientka přijata plánovaně pro dlouhodobé bolesti břicha k subtotální kolektomii**

11:00 – 11:20 Přestávka na kávu

11:20 **BLOK II**

Prezentace Laboratorní informační systém Envis a digitální patologie ve FN Olomouc. Firma DS SOFT Olomouc

- 6 **MUDr. Vít Žampachová, FNUSA Brno: Muž, nar. 1963. Transplantace jater (prosinec 2024) pro kryptogenní cirhózu. CT září 2024: Játro se zvětšeným LL, difusně výrazně nehomogenní nodulárně přestavěný parenchym, jeden z nodulů v S7 subkapsulárně se na periferii sytí již v art. fázi i ve venózní fázi zůstává nasycený periferně – spíše se proto nejedná o HCC.**
- 7 **MUDr. Vladimír Židlík, Ph.D., FNO: 66letý pacient, exofyticky rostoucí tumor na kůži hlavy velikosti 30×30×25 mm**

12:00 – 12:30 Přestávka na oběd

12:30 BLOK III

- 8 MUDr. Iva Babánková, Žlutý kopec Brno: **Muž, 70, let. Hmatná rezistence v levém prsu, dle UZ nehomogenní hypoechogenita v ZHK, velikosti 40×17 mm**
- 9 MUDr. Agáta Gach, Oddělení patologie Kyjov: **80letá žena s nehojící se ulcerací perianálně vel. cca 1 cm**
- 10 MUDr. Petr Vážan, EUC Laboratoře CGB, a.s.: **77letá žena, peroperační biopsie a resekát štítné žlázy, uzliny a oba laloky, pro FNAB Bethesda VI**

Odborné přednášky:

doc. MUDr. Zdeněk Kinkor, Ph.D., Bioptická laboratoř v Plzni:
NFATC2 rearanžovaný sarkom skeletu
Vybrané léze bradavky prsu – nečekané úskalí – kazuistika

14:00 Ukončení semináře

Generální partner



Hlavní partner

